



V E T E R I N Ä R K A R D I O L O G I E
U N D
S O N O G R A P H I S C H E
D I A G N O S T I K

Datum: 10.11.2012

Herzultraschall , Ultraschall Nieren

Besitzer: Fr. Mag. Ulrike Schmid - Klampfer

Henriette vom Traunsee, Norwegische Waldkatze, weiblich, geb.: 05.08.2009, blue bld und weiß
ChipNr.: 040098100288875 AUT

Klinisch: Herztöne rein

Ultraschall :

HERZ: Atrioventrikularklappen o.B., es sind keine anormalen Strömungen an den Atrioventrikularklappen feststellbar, V. Aortae o.B., V.T. Pulmonalis o.B., das Dopplerflussprofil an der Mitralklappe und an den Pulmonalvenen zeigt eine normale diastolische Funktion des linken Ventrikels, systolische Funktion des linken und rechten Ventrikels in der Norm, Myokardstruktur o.B., Mm. Papillares o.B., Endokard o.B., Perikard o.B., Chordae Tendineae o.B., Myokard in allen Bereichen normokinetisch

LA:Ao= 1,32* ; LVHWd: 3,9 mm*, IVSd: 4,0 mm*, FS: 44%*

*Mittel

Diagnose und klinische Interpretation: Die sonographische Untersuchung des Herzens zeigt keine kinetischen, hämodynamischen sowie morphologischen Besonderheiten

es bestehen keine angeborenen sowie genetisch bedingten Herzerkrankungen

NIEREN: Nierenrinde- Nierenmark beiderseits deutlich differenzierbar, Sinus renales o.B., Rec. Pelvis beiderseits o.B., Nierenrindenparenchym homogen echogen Nierenoberflächen glatt

Diagnose und klinische Interpretation: die sonographische Untersuchung der Nieren zeigt keine Besonderheiten



Henriette



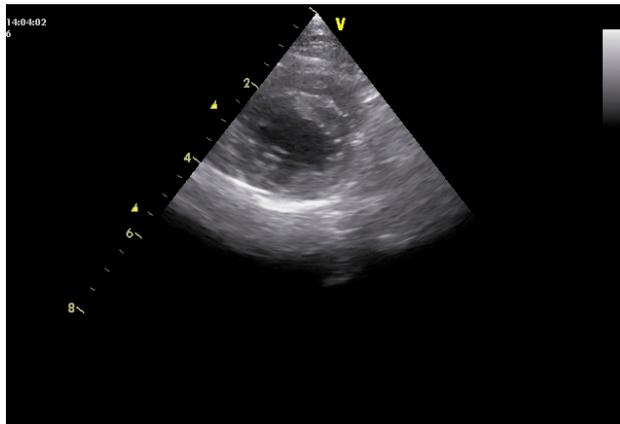

linker- rechter Ventrikel, Kurzachse



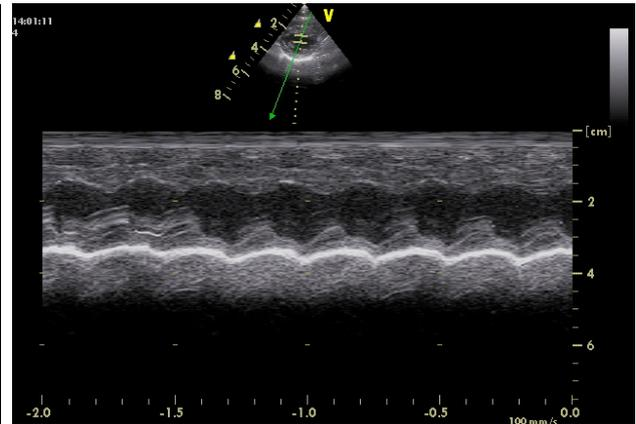

M- Mode



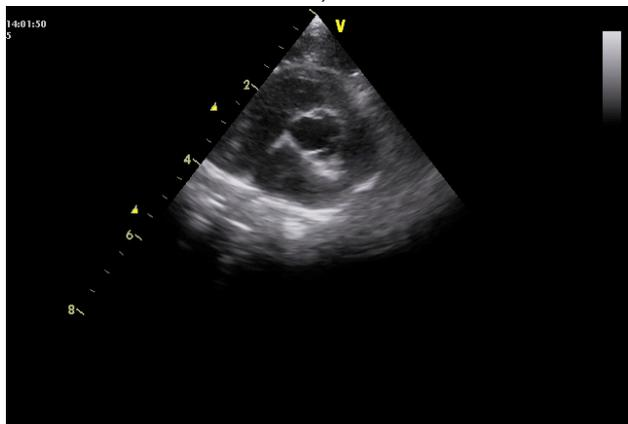

Herzbasis, Kurzachse



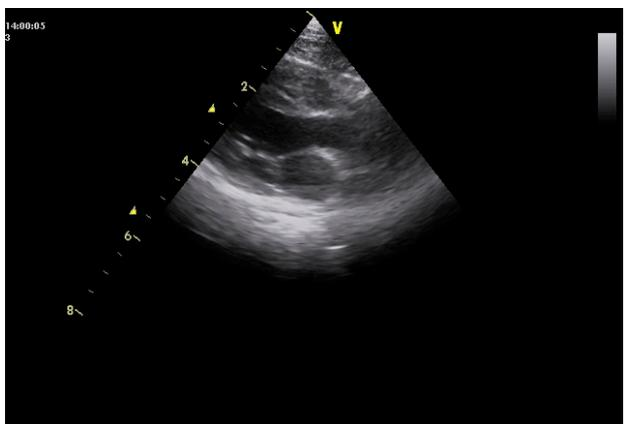

Längsachse, linksventr. Ausflußtrakt, li. Atrium



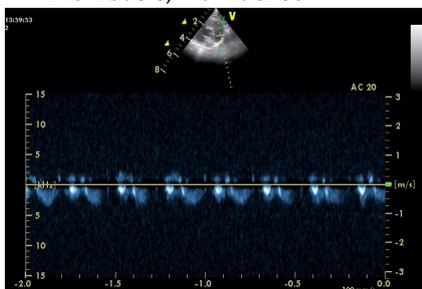

Dopplerflußprofil, V.T. Pulmonalis



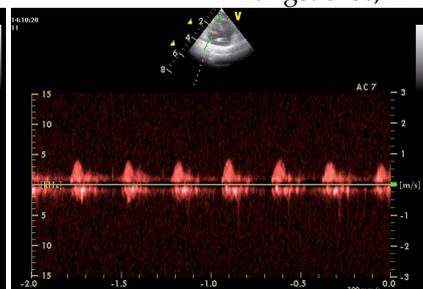

Dopplerflußprofil, V. Mitralis

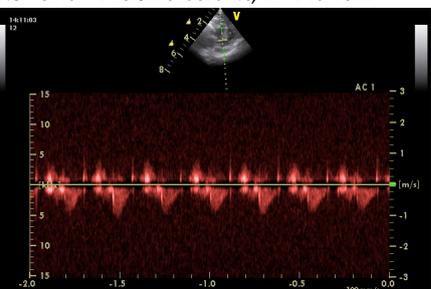

Dopplerflußprofil, V. Aortae

Dr. Stefan Miedler, Tel.:AT) :440 36 85,
Plaza Major 3/10, 46120 Port Saplaya ,Valencia, Spain



Henriette



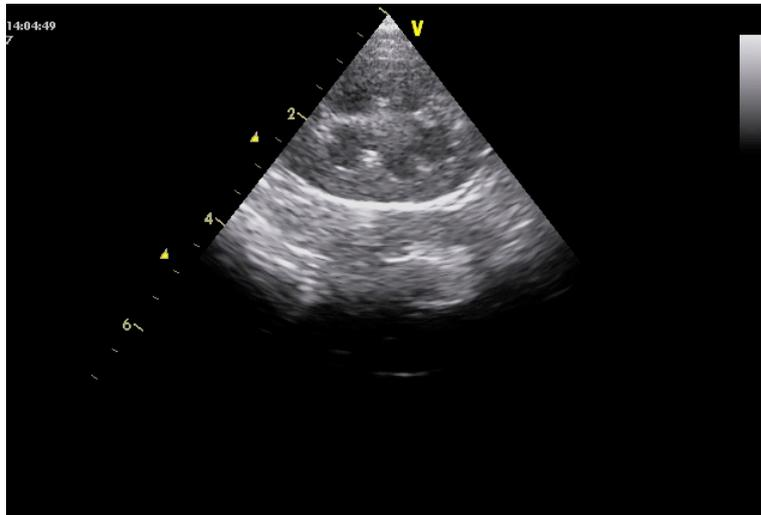

rechte Niere



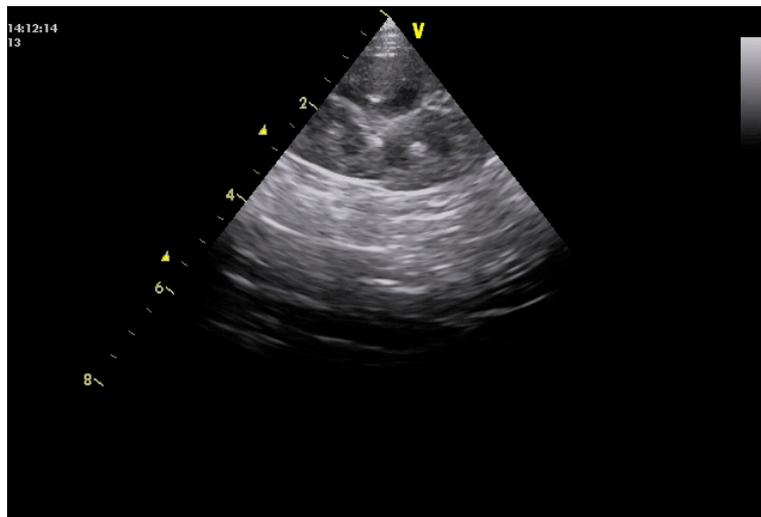

linke Niere

Dr. Stefan Miedler

Dr. Stefan Miedler, Tel.: (AT) :440 36 85,
Plaza Major 3/10, 46120 Port Saplaya, Valencia, Spain